Dissection du Poussin

**Aline Muyle
2012**



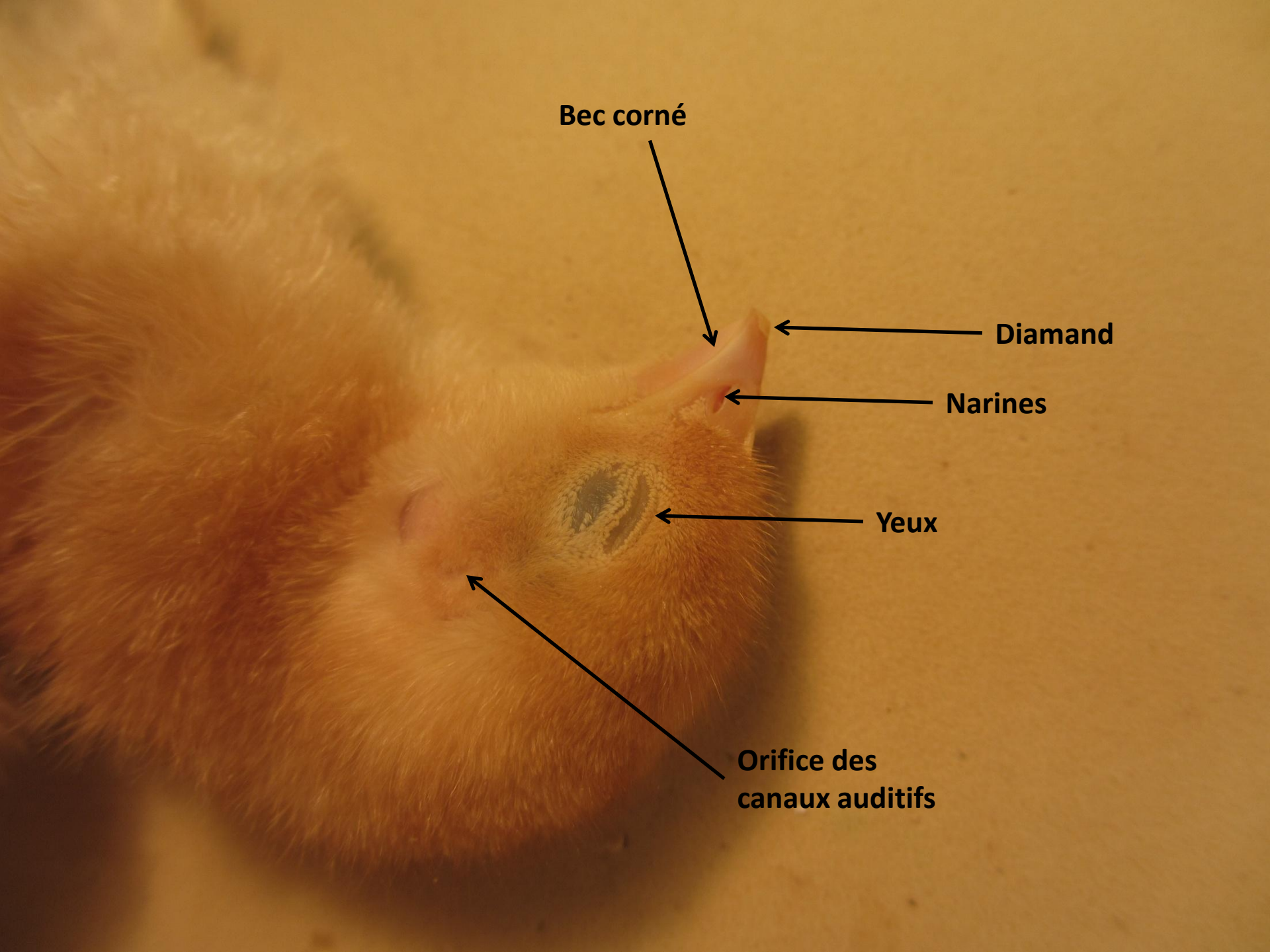

Bec corné

Diamand

Narines

Yeux

**Orifice des
canaux auditifs**



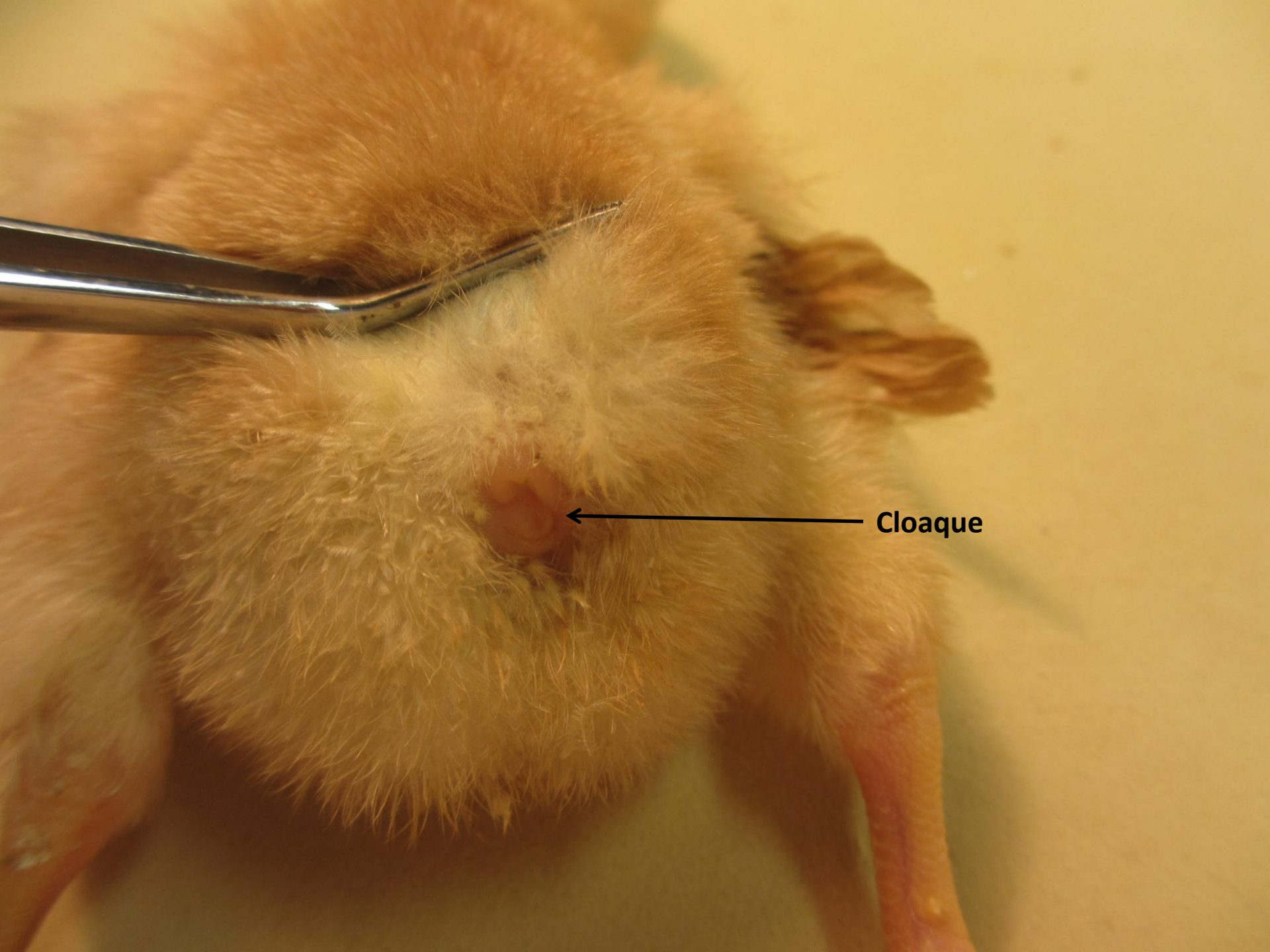

Cloaque

**Ecailles sur
les pattes**



**Orifice de la vésicule vitelline
(poussin très jeune)**

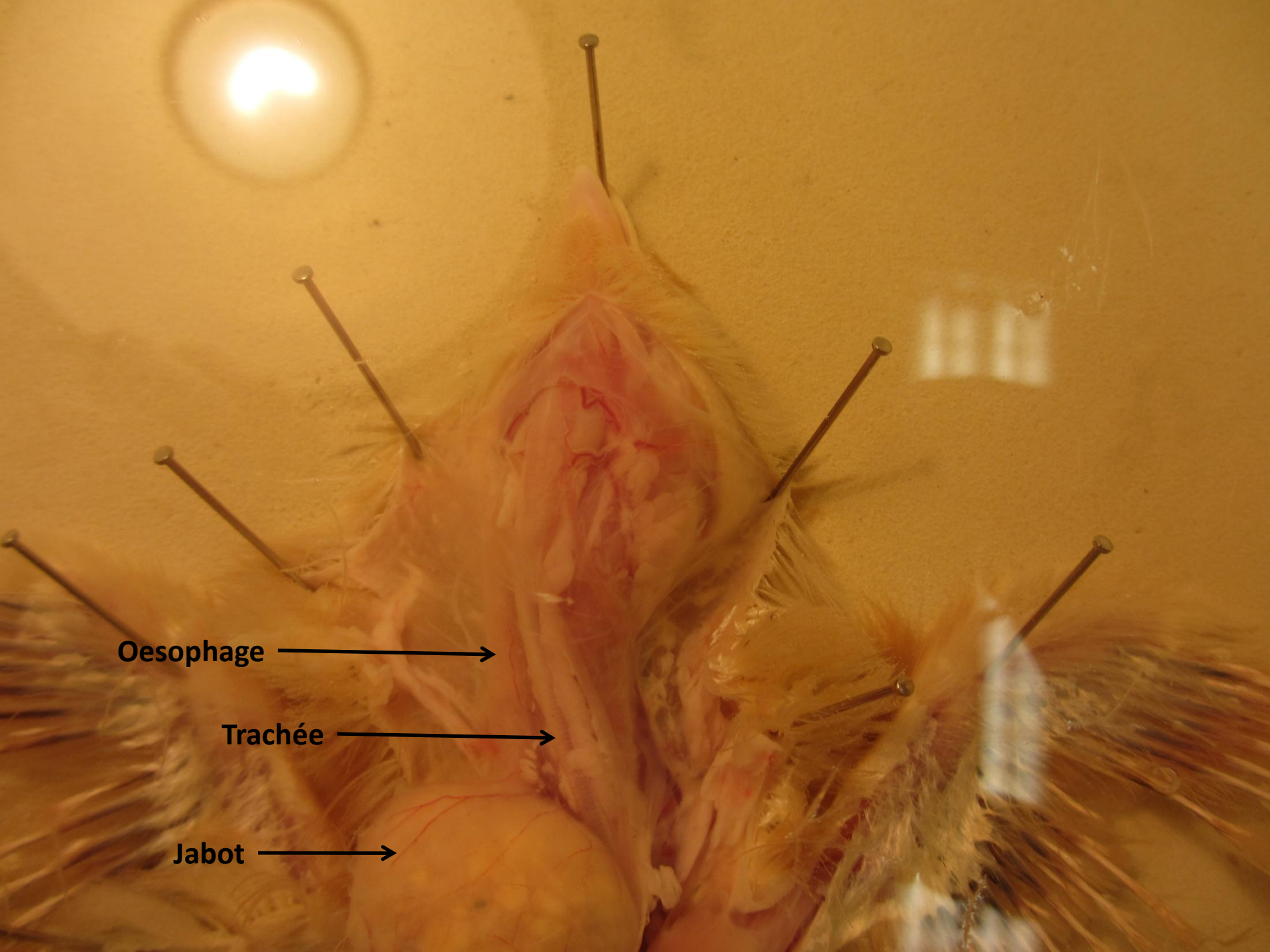

Oesophage

Trachée

Jabot



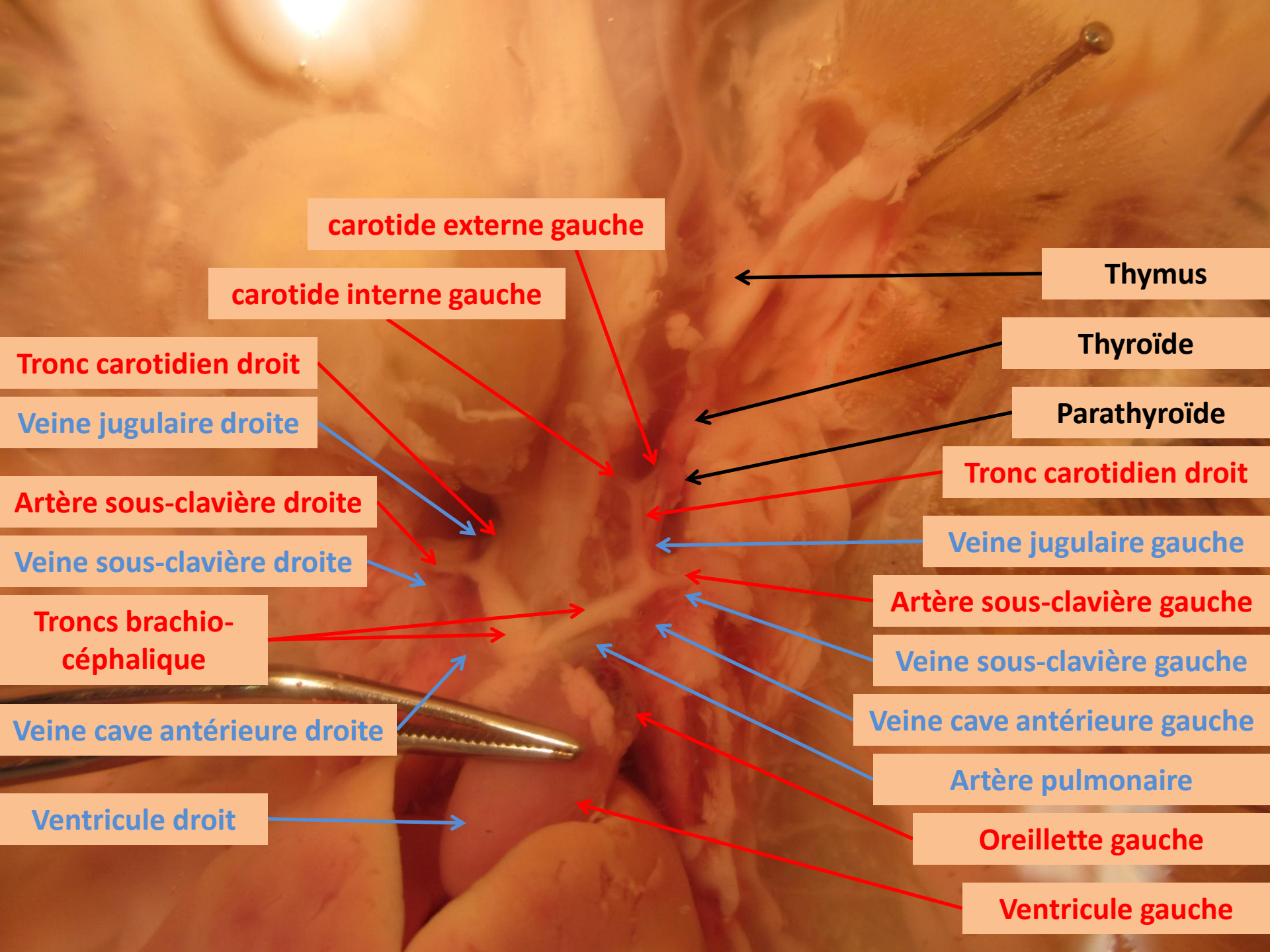

carotide externe gauche

carotide interne gauche

Thymus

Thyroïde

Parathyroïde

Tronc carotidien droit

Veine jugulaire droite

Artère sous-clavière droite

Veine sous-clavière droite

Troncs brachio-céphalique

Veine cave antérieure droite

Ventricule droit

Tronc carotidien droit

Veine jugulaire gauche

Artère sous-clavière gauche

Veine sous-clavière gauche

Veine cave antérieure gauche

Artère pulmonaire

Oreillette gauche

Ventricule gauche



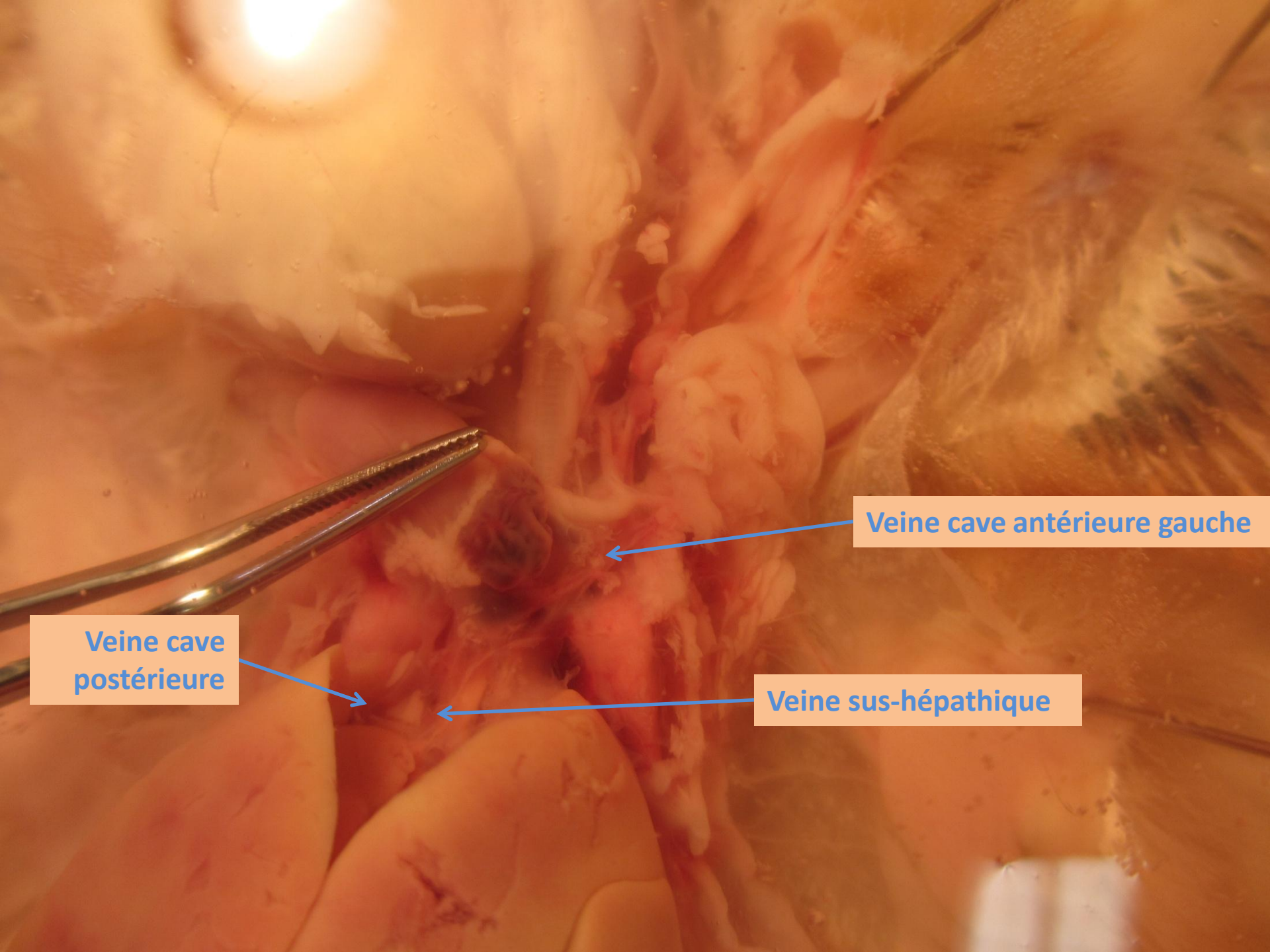

Veine cave
postérieure

Veine cave antérieure gauche

Veine sus-hépatique



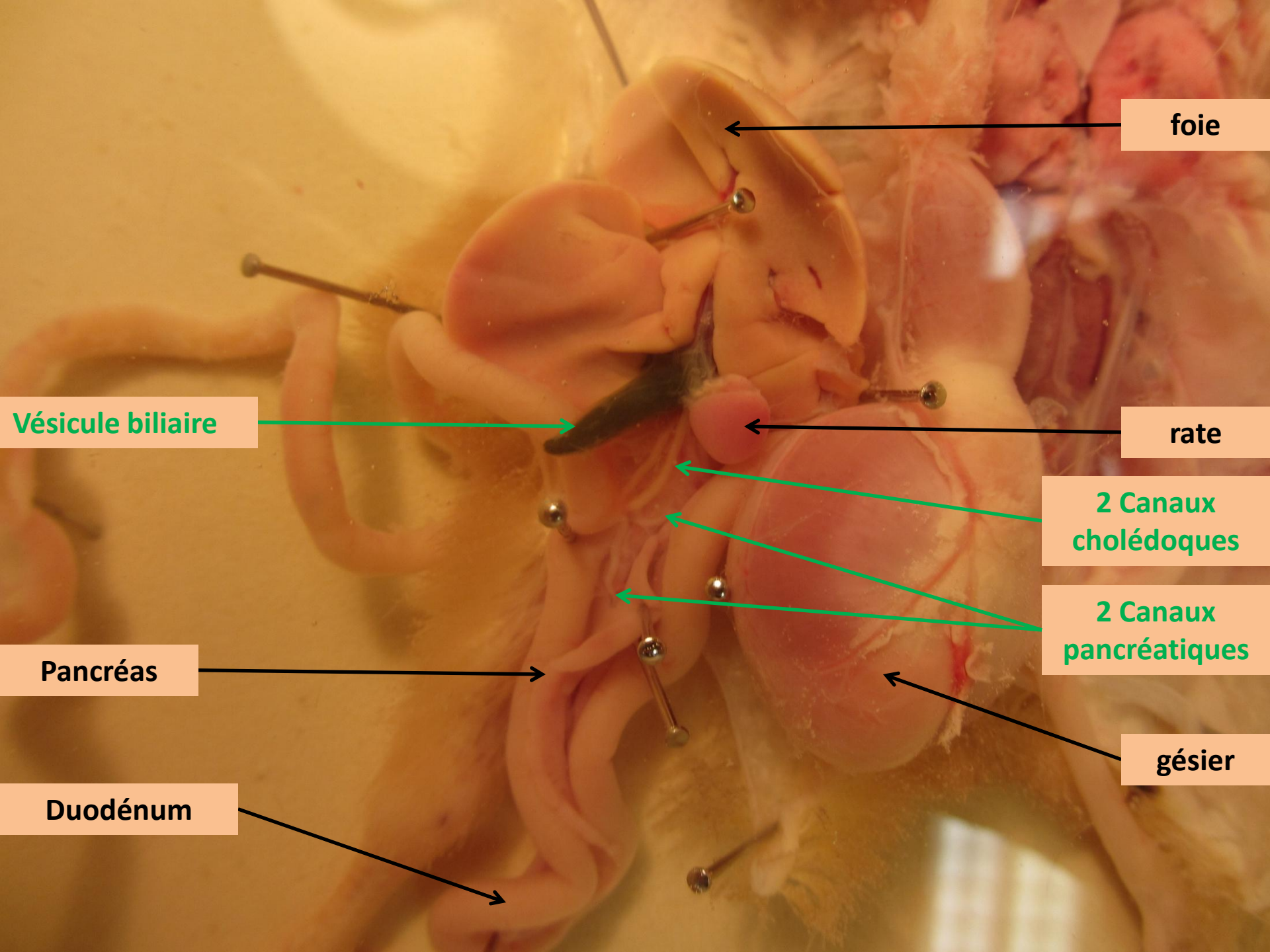

foie

rate

2 Canaux
cholédoques

2 Canaux
pancréatiques

gésier

Pancréas

Duodénum

Vésicule biliaire



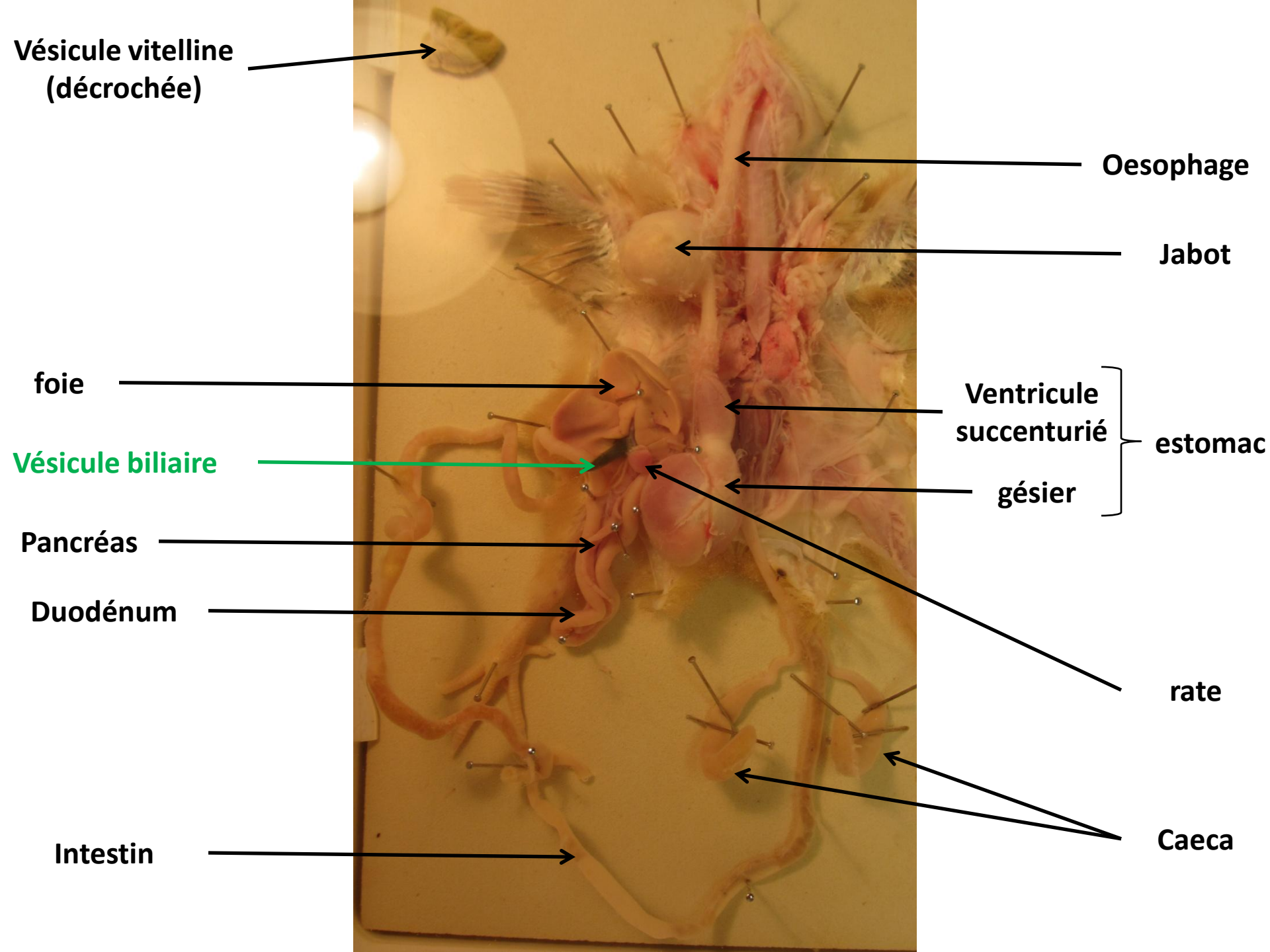

Vésicule vitelline
(décrochée)

Oesophage

Jabot

foie

Vésicule biliaire

Ventricule
succenturié

estomac

gésier

Pancréas

Duodénum

rate

Intestin

Caeca





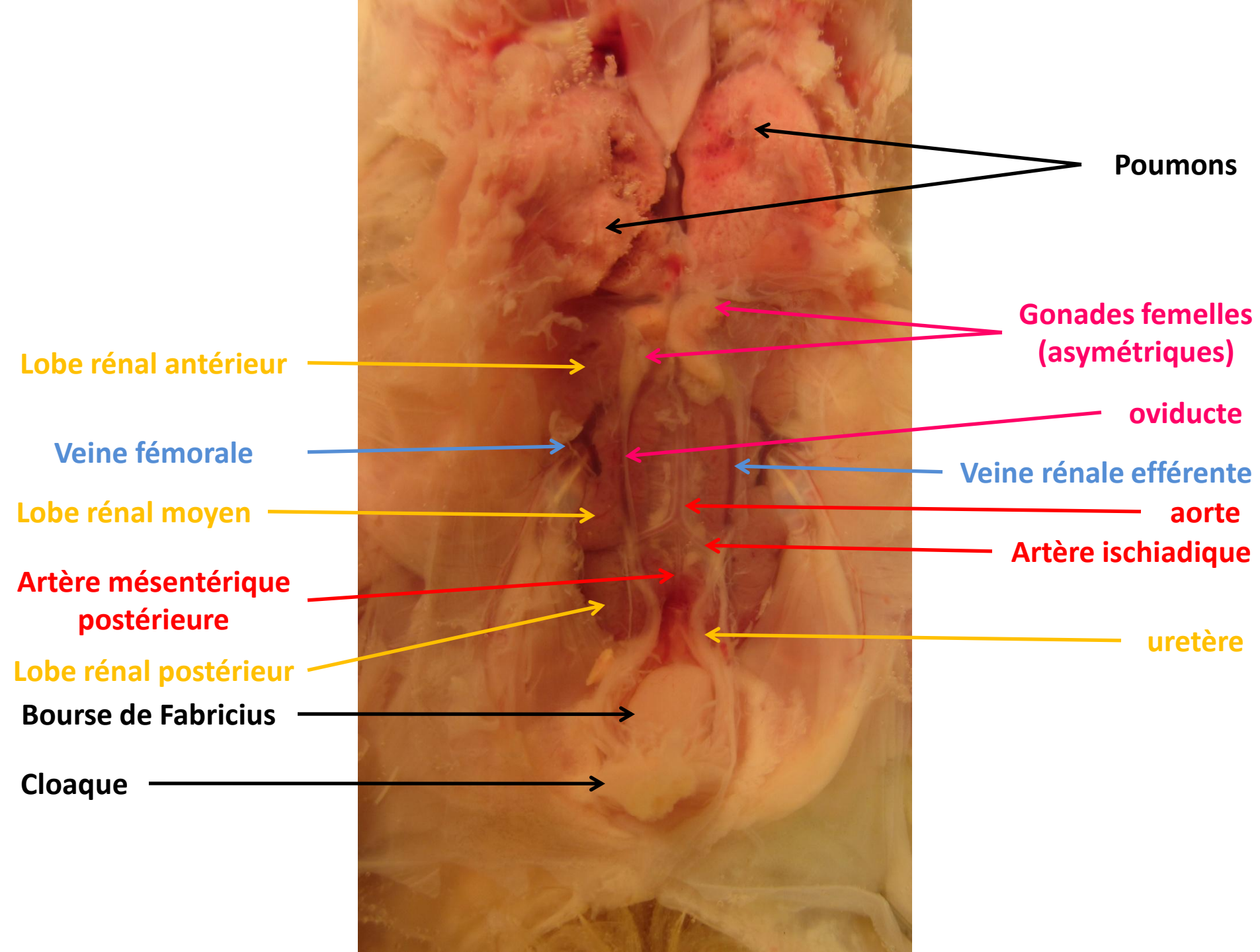

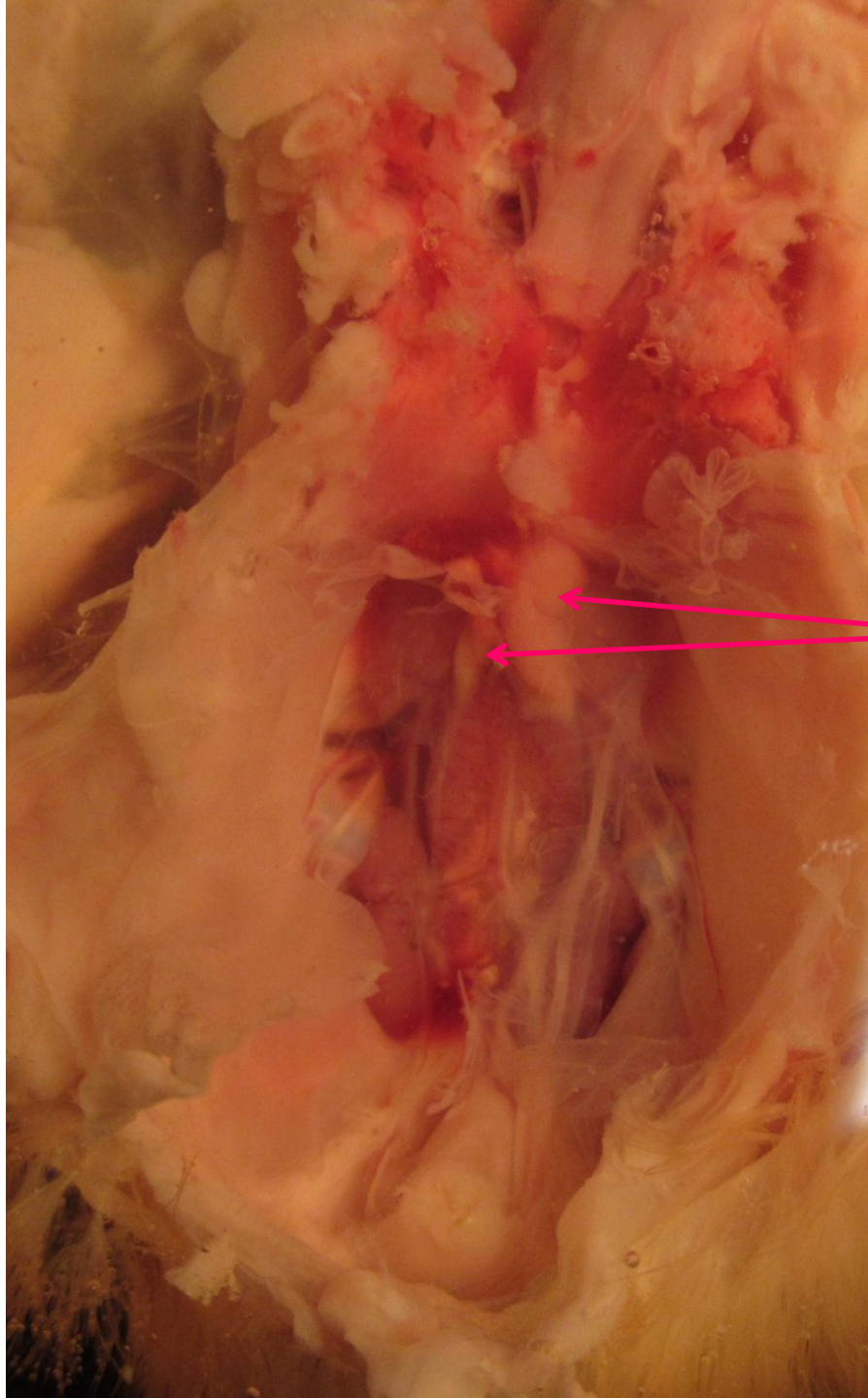

**Gonades femelles
(asymétriques)**



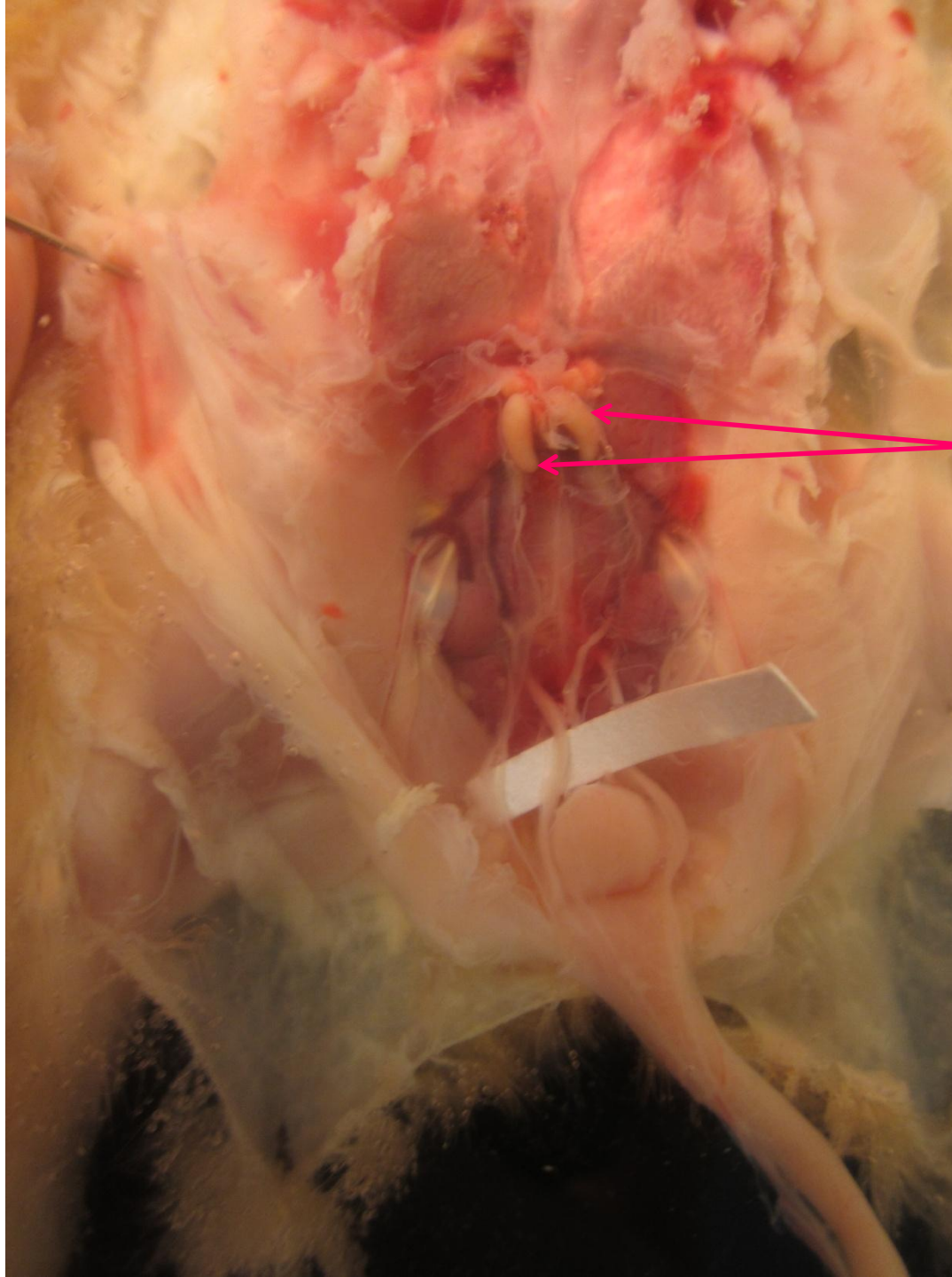

**Gonades mâles
(symétriques)**